

Jürg Schläpfer

Où est la sonde de stimulation?

ECG

Patient souffrant de cardiomyopathie dilatée. Tracé (dérivations périphériques et V₁) enregistré lors de l'implantation d'un stimulateur cardiaque. Où est la sonde de stimulation?

Interprétation

Electro-entraînement régulier à 100 pulsations/min avec alternance des complexes QRS.

Le complexe QRS le plus large est précédé d'une onde P très négative dans le territoire inférieur, légèrement négative en I alors que le complexe QRS le moins large n'est pas précédé d'une onde P.

La sonde de stimulation se trouve en position postéro-latérale dans le sinus coronaire et entraîne alternativement l'oreillette gauche et le ventricule gauche. L'enregistrement a été obtenu lors de l'implantation d'un stimulateur cardiaque pour resynchronisation.



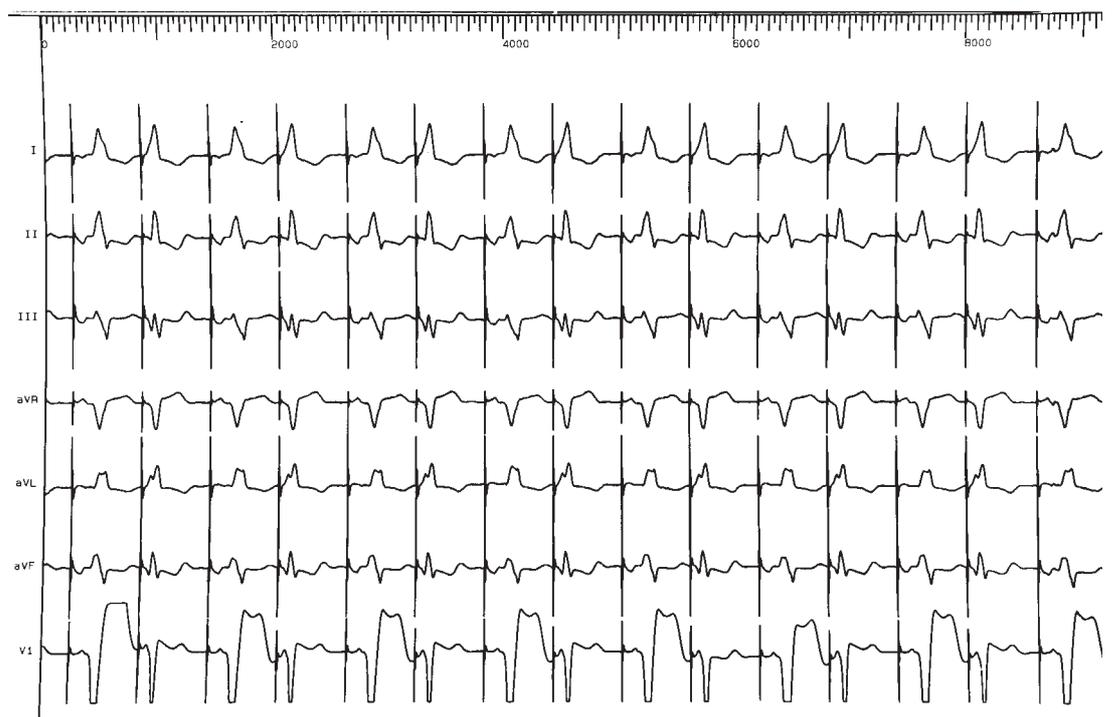

Correspondance:
Dr Jürg Schläpfer
Service de cardiologie
CHUV
CH-1011 Lausanne
jurg.schlaepfer@chuv.hospvd.ch